社会医疗保险人壽保險  
松波總合病院

The map illustrates the layout of the building complex, featuring two main wings: the NORTH WING (北翼) and the SOUTH WING (南翼). The NORTH WING is located at the bottom, with its entrance on the right. The SOUTH WING is positioned above it, with its entrance on the left. Several parking areas are marked with blue squares labeled P1 through P7. A pink shaded area indicates a non-parking zone. Japanese text labels provide additional context, such as '禁車区域' (No parking area) and '人工透析センター' (Artificial Kidney Center).



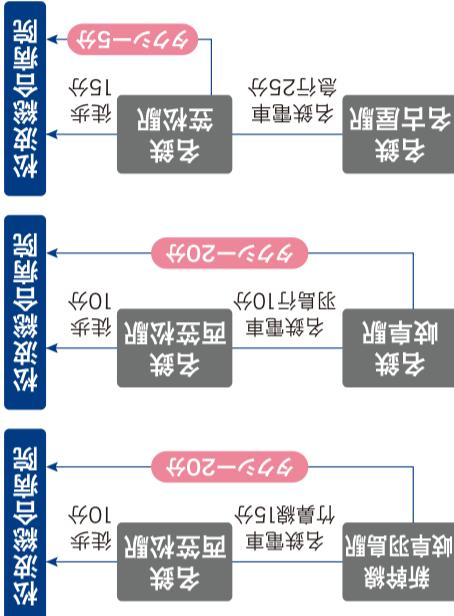

# Monthly Magazine Matsunami

[発行]社会医療法人蘇西厚生会 松波総合病院

2016 December  
**12**  
No.206



麻酔科 医長  
**江崎 善保**

出身大学

京都大学

日本麻醉科学会 指導医

所属学会

- ・日本麻酔科学会
  - ・日本ペインクリニック学会
  - ・日本集中治療学会



麻酔科 医員  
**石田 裕介**

出身大学

藤田保健衛生大学

資 格

- ・日本麻酔科学会 標榜医
  - ・日本麻酔科学会 認定医

- ・日本麻酔科学会
- ・日本臨床麻酔学会
- ・日本心臓血管麻酔学会
- ・日本ペインクリニック学会
- ・日本集中治療医学会

10月から松波総合病院の麻酔科にお世話になっています。  
以前は藤田保健衛生大学板文種報徳會病院に勤務していました。

以前は藤田保健衛生大子坂又裡報徳曾病院に勤務しておりました。松浦総合病院では庶務管理以外にナース介護、看護師として集中治療室

松波総合病院では麻酔管理以外にもペインクリニックや集中治療と幅広い麻酔関連の医療が揃っていますので、個々の患者さんのニーズに合った安全で質の高い医療を提供できると思っています。

また、一日でも早く、患者さんに麻酔や診察にて安心感を与える医師として認められるよう努めてまいりますので、どうぞよろしくお願いいたします。

10月から、松波総合病院で麻酔医として勤務しています石田裕介です。患者さんへの術前説明では、患者さんや家族の方に不安や不明な事が少しでもなくなるような説明を心がけています。

麻酔医は、他科との関わりが強い科ですので、様々な科と上手に連携して、患者さんにより良い医療を提供できるようにしていきたいと思っています。

一人でも多くの方に、安心で安全な医療を提供できるように日々勉強し成長していきたいと思っております。宜しくお願い致します。

# 脳神経外科特集 | 脳卒中に対する『二刀流』治療が可能



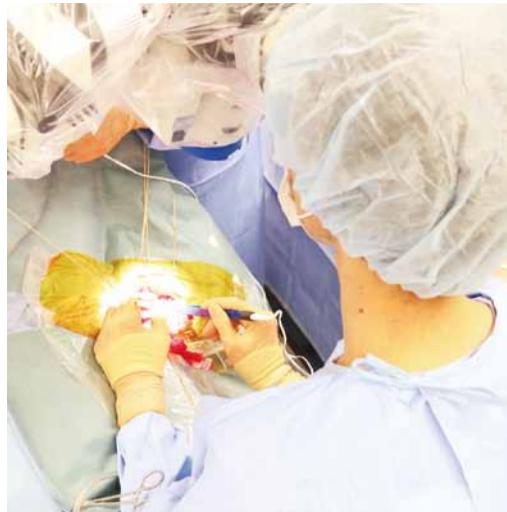

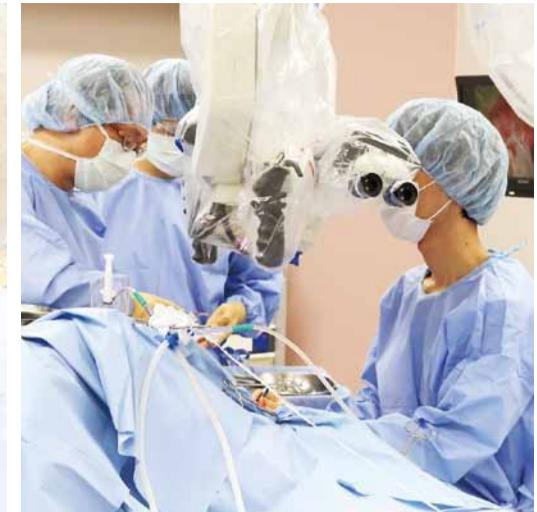

脳卒中の治療法には大別して2つあり、ひとつは全身麻酔が必要な外科手術、もうひとつは全身麻酔を必要としない局所麻酔下で施行可能な脳血管内治療、すなわちカテーテル手術です。多くの施設ではいずれか一方に偏っていますが、当院は外科手術とカテーテル手術の使い分けができるのが特徴です。具体的には、脳動脈瘤に対し①開頭クリッピング術と②コイル塞栓術があり、頸動脈狭窄症に対し①頸動脈内膜剥離術(CEA)と②頸動脈ステント留置術(CAS)がありますが、当院では患者さんに応じてそれらを自由に選択し治療できます。

## 【開頭クリッピング術】

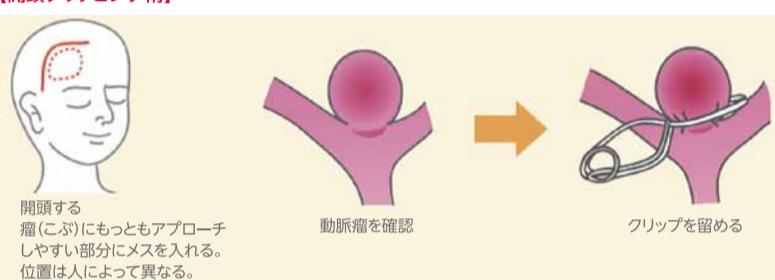

## 【コイル塞栓術】



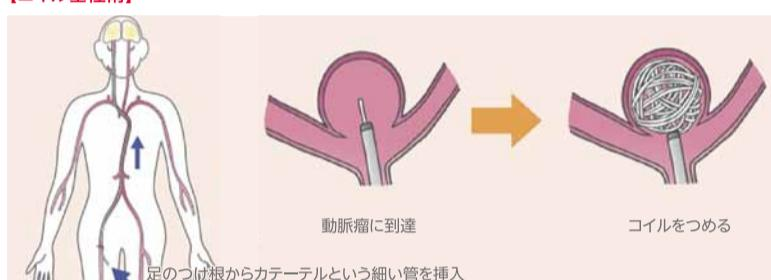

2つの治療法には一長一短がありますので、紹介して頂いた先生方のご希望、患者さんの背景や脳動脈瘤の形状を考慮し、どちらの治療が最適かを選択します。

## 【頸動脈内膜剥離術(CEA)】



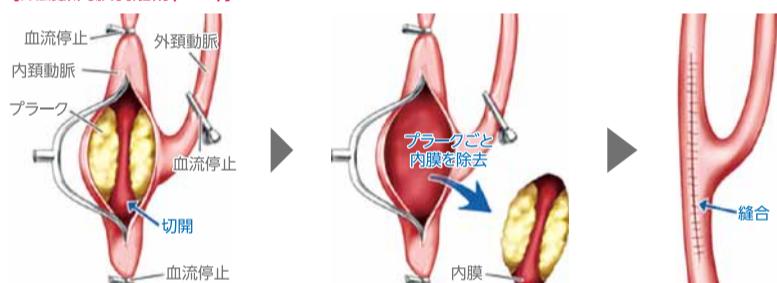

## 【頸動脈ステント留置術(CAS)】



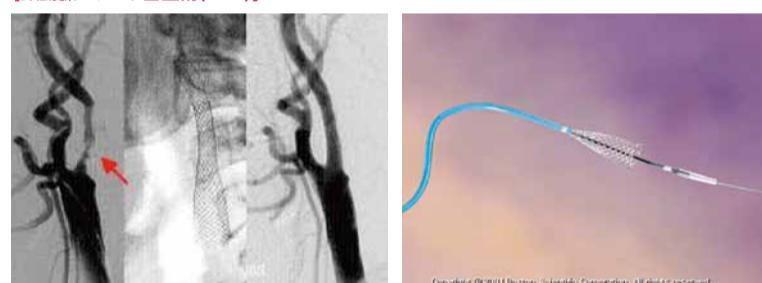

2つの治療法には一長一短があり、造影剤を使用するCASは腎不全患者さんには不向きです。このような患者さんの背景、紹介して頂いた先生方のご希望に沿って、plaquesの性状を考慮して、いざれの治療が最適かを選択しています。

松波総合病院脳神経外科は『脳血管内治療の実施施設』として学会から正式に認定されており、この実施認定施設は血管内指導医の資格を持つ医師が3年以上赴任した施設のみに与えられるもので、岐阜県内の多くの病院のなかでも当院を含めて3施設だけです。最近多くなっているこの脳血管内治療にとらわれず、安全・確実な外科手術と使い分ける二刀流が可能な当院では、患者さん一人一人の背景や状態に応じたbestな手術方法を選択しています。

最後に、機能外科として顔面痙攣や三叉神経痛への神経血管減圧術(MVD)も積極的かつ安全に施行していますので、適応患者さんをどしどしご紹介下さい。

## 【顔面けいれんの手術】



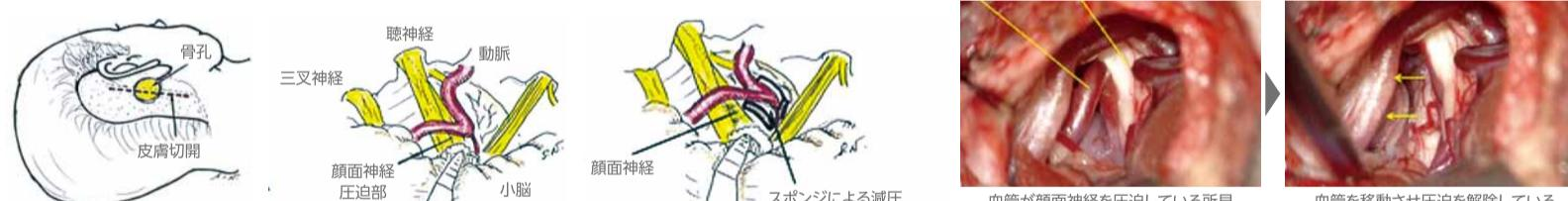

## 平成27年 手術実績

脳神経外科年間手術総数 224例

### I. 脳腫瘍

脳腫瘍摘出術	8例
脳腫瘍 その他	4例

### II. 脳血管障害

破裂脳動脈瘤クリッピング術	16例
未破裂脳動脈瘤クリッピング術	10例
頸動脈内膜剥離術	4例
バイパス手術	3例
開頭血腫除去術	5例
脳血管障害 その他	5例

### III. 外傷

急性硬膜外血腫	1例
急性硬膜下血腫	5例
減圧開頭術	1例
慢性硬膜下血腫	58例
外傷 その他	1例

### IV. 水頭症

脳室シャント術	8例
---------	----

### V. 機能的手術

脳神経減圧術	1例
--------	----

### VI. 血管内手術

血管内手術総数	94例
破裂動脈瘤塞栓術	5例
未破裂脳動脈瘤塞栓術	4例
閉塞性脳血管障害(ステント使用)	75例(68例)
血管内手術 その他	10例

脳神経外科 看護師の声

脳疾患は長年の日常  
生活習慣で発症するもの  
あり、治療やリハビリを行  
上で、焦らず根気よく取り組ま  
なければなりません。安心して帰って  
頂けるようなサポートをさせて  
頂きます。  
いつでもご相談ください。



## Profile 医師紹介



脳神経外科部長  
**澤田 元史**  
(1992年 岐阜大学 卒業)



脳神経外科副部長  
**八十川 雄団**  
(2000年 岐阜大学 卒業)



脳神経外科医員  
**水谷 大佑**  
(2011年 岐阜大学 卒業)

### 資 格

- 日本脳神経外科学会 専門医
- 日本脳神経血管内治療学会 専門医、指導医
- 日本脳卒中学会 専門医

### 資 格

- 日本脳神経外科学会 専門医

## 当院赴任後に発表した学術論文

- 澤田元史、八十川雄団、水谷大佑：脂質管理による頸動脈不安定plaquesの安定化～スタチンとEPAの安定化の類似点・相違点～ 脳卒中 in press
- Sawada M, Yasokawa Y, Mizutani D : Appropriate selection of CAS or CEA and proper use of a protection device in the event of CAS according to carotid plaque characteristics, Journal of Neuroendovascular Therapy 10: 190-195, 2016
- 澤田元史、八十川雄団：破裂解離性椎骨動脈瘤に対する血管内治療のピットホール～術側椎骨動脈の再開通と非術側椎骨動脈の新生動脈瘤～ 日本神経救急学会誌 28: 6-11, 2016
- 澤田元史、田邊 淳、八十川雄団、岩間 亨：EPA／ロスバスタチン併用による頸動脈不安定plaquesの安定化 脳卒中の外科 41:39～45, 2013
- 澤田元史、八十川雄団、岩間 亨：未破裂前交通動脈瘤へのより安全な手術アプローチ～瘤の突出方向による手術法の選択～ 脳卒中の外科 39:449～453, 2011
- 澤田元史、八十川雄団、岩間 亨：未破裂脳動脈瘤手術のピットホール～動脈硬化解剖例での問題点と手術対策～ 脳卒中の外科 38:348～352, 2010

看護師長  
**渡部 公子**